КОЖА И ЕЕ
ПРОИЗВОДНЫЕ



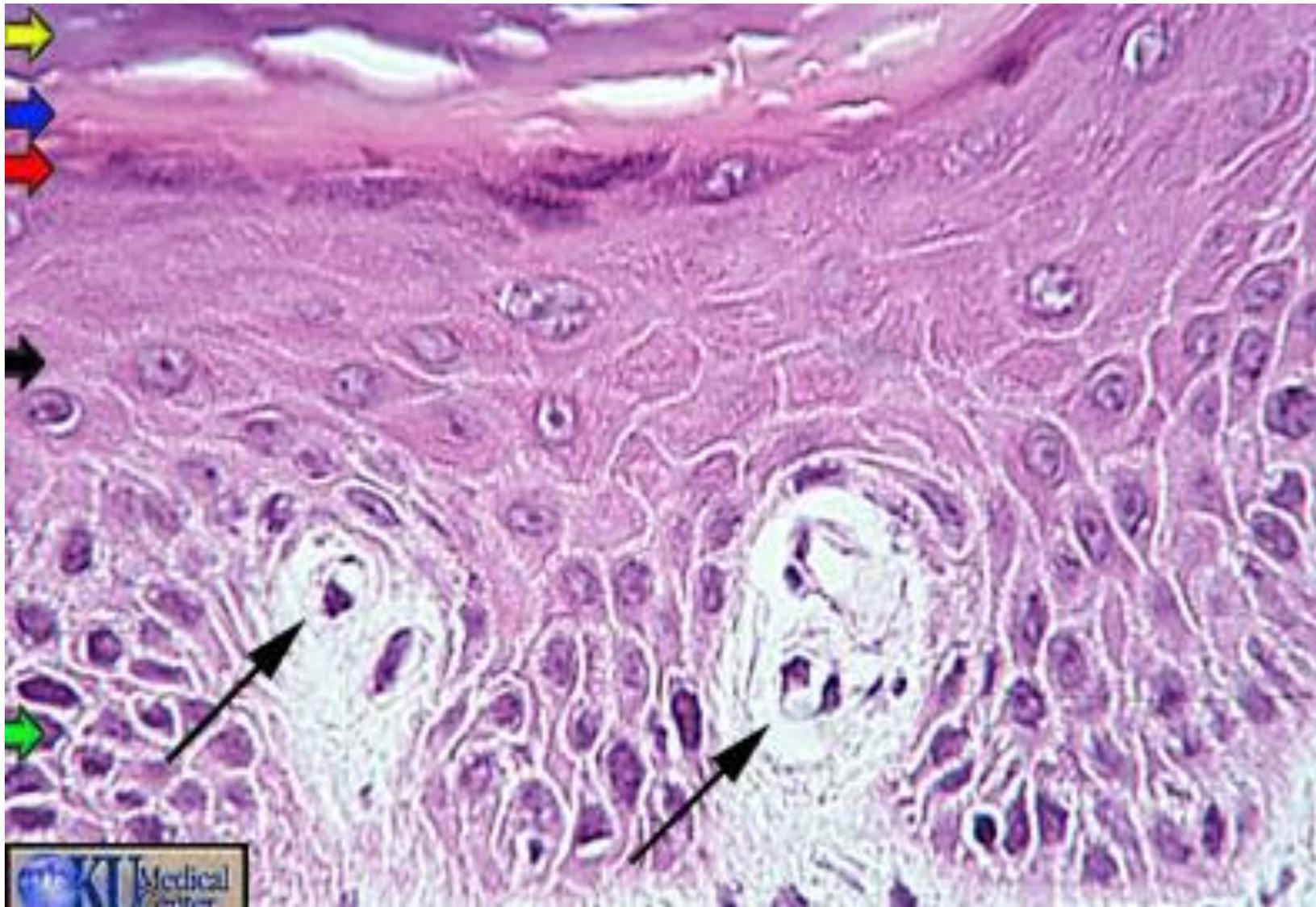

Эпидермис толстой кожи. Стрелки указывают на элементы чувствительного тельца Мейснера

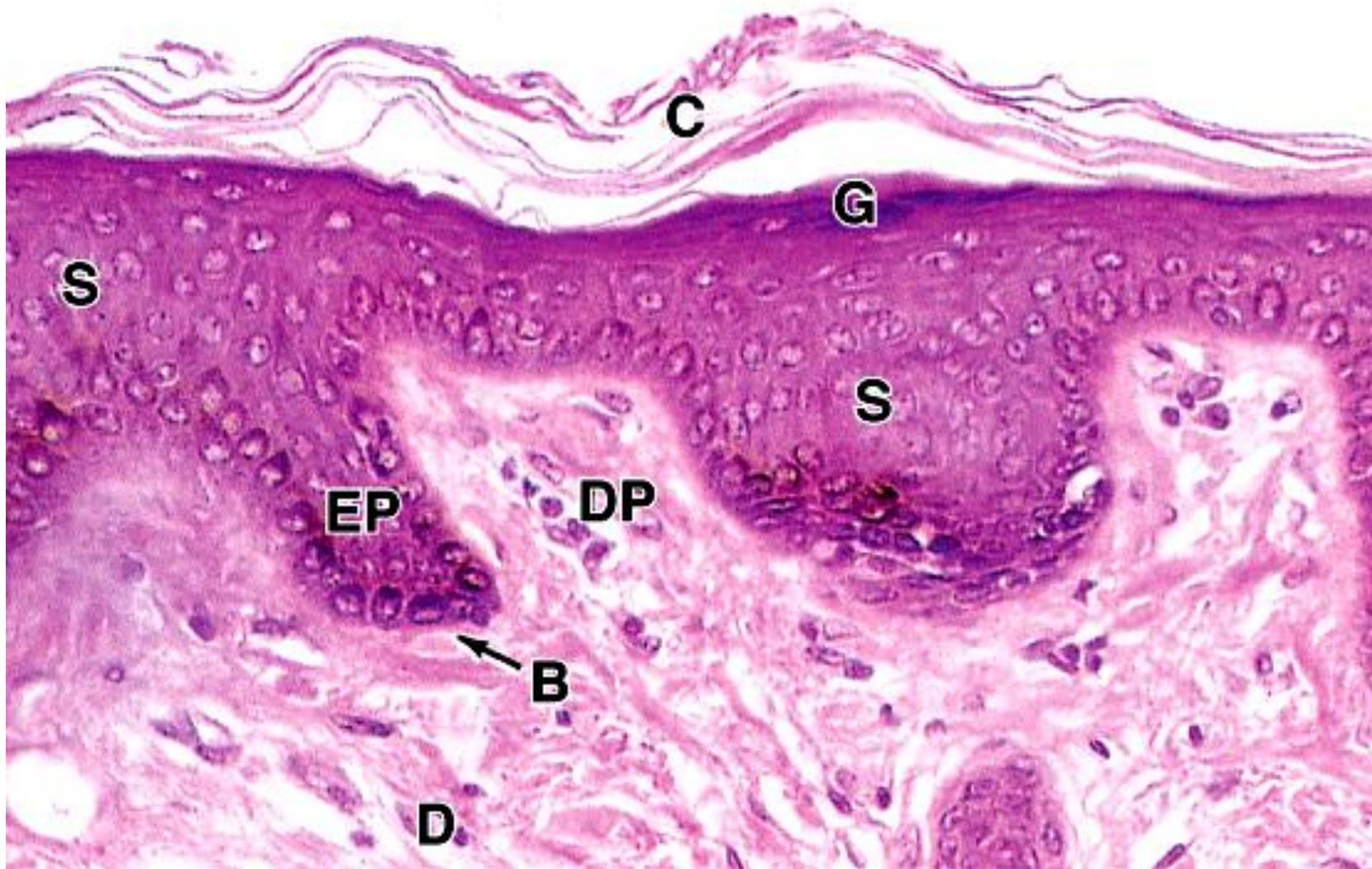

Строение тонкой кожи



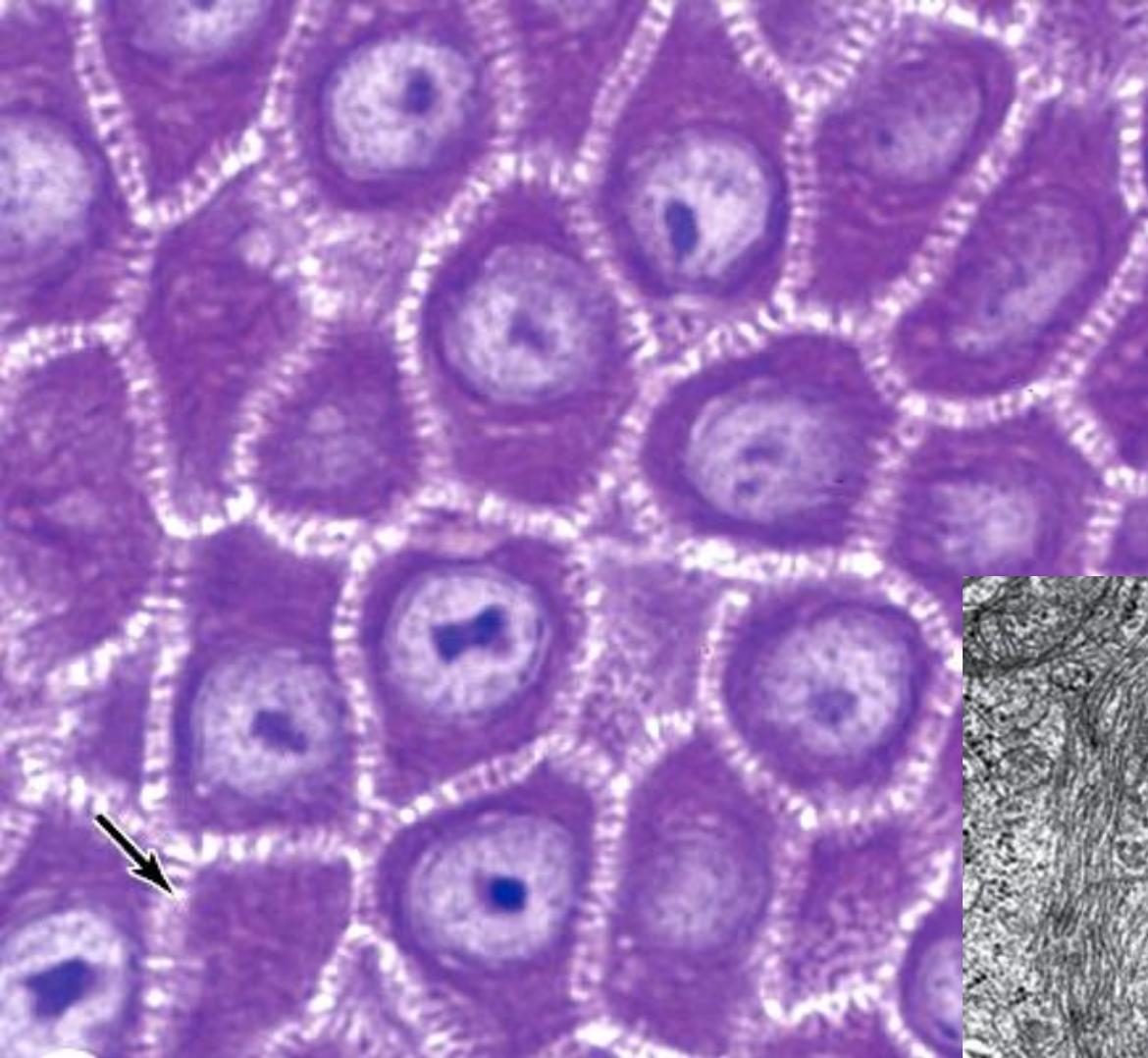

Шиповатый слой эпидермиса

Межклеточные контакты
в шиповатом слое

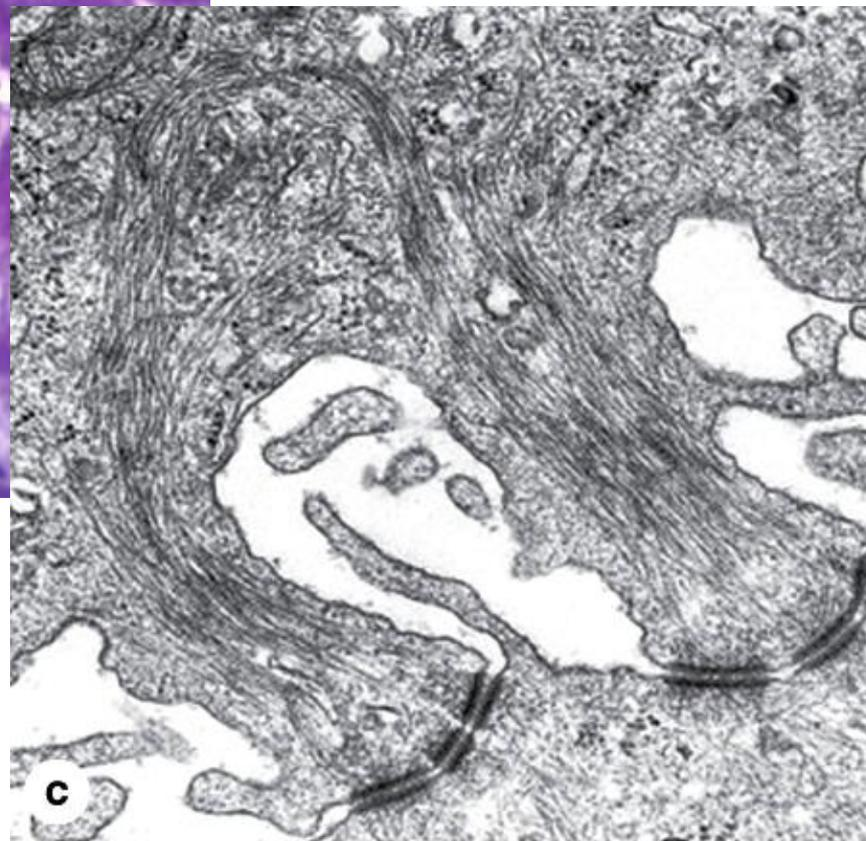

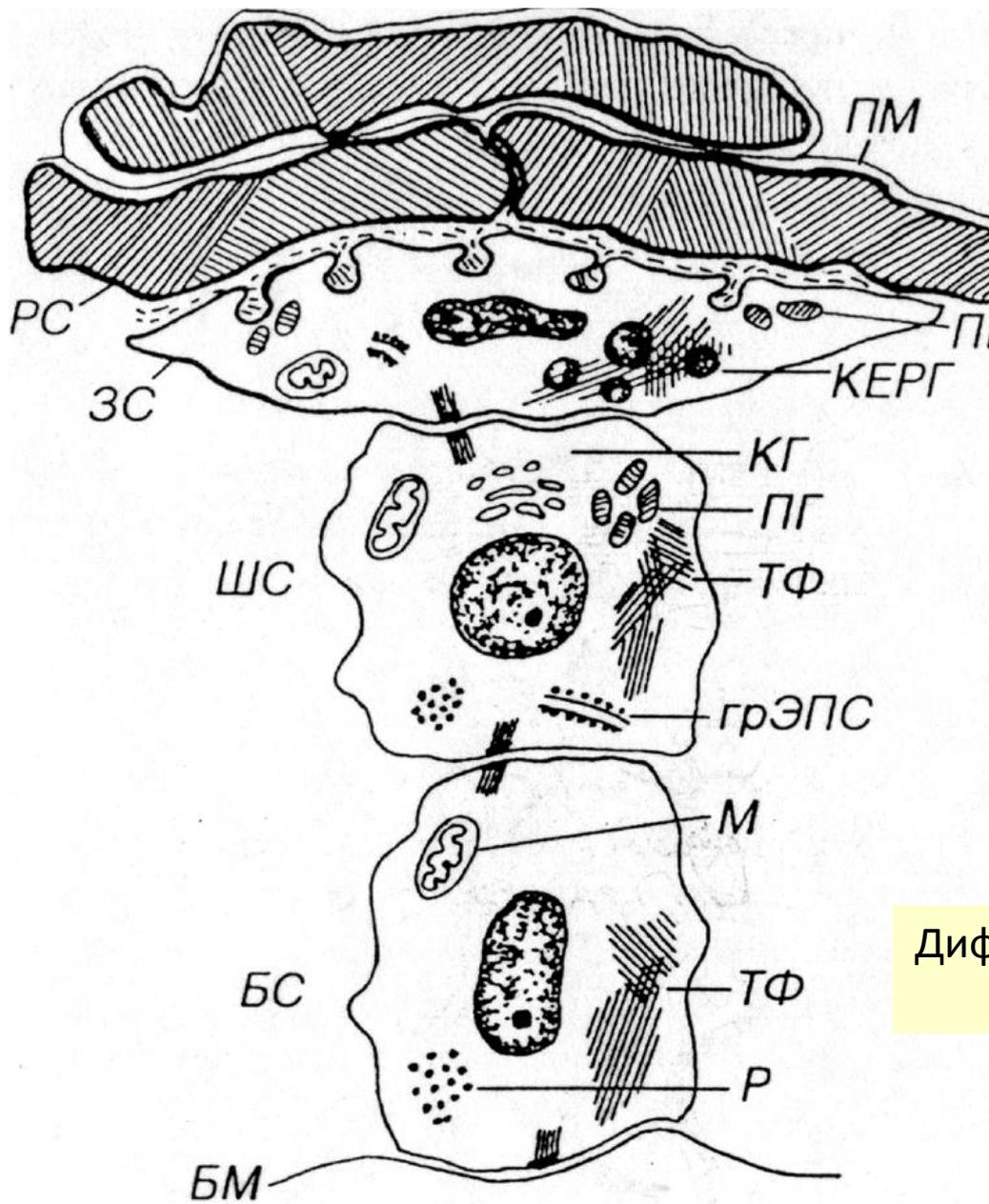

Дифференцировка кератиноцитов по мере их перемещения



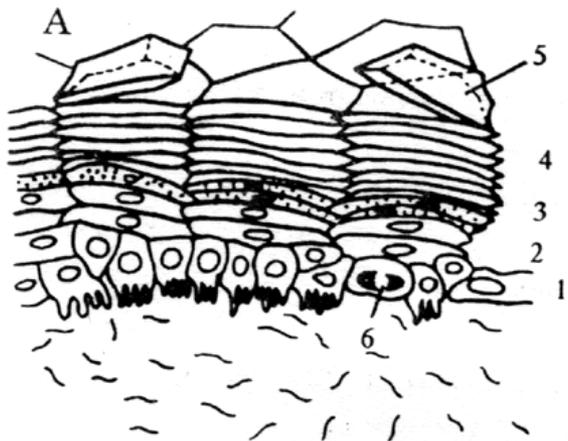

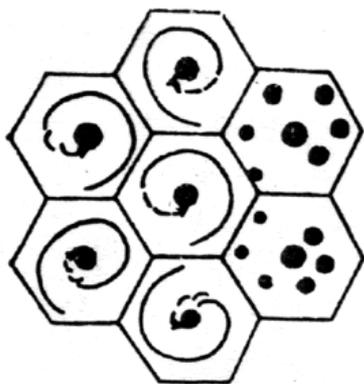

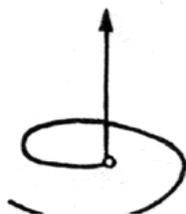

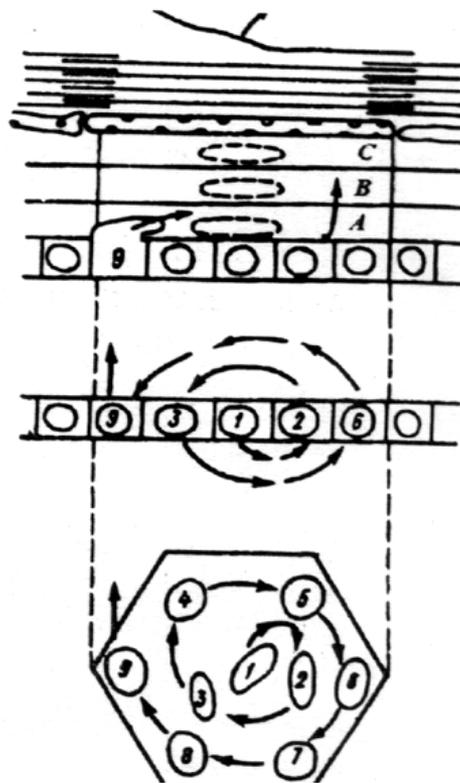

Проллиферативная
единица эпидермиса



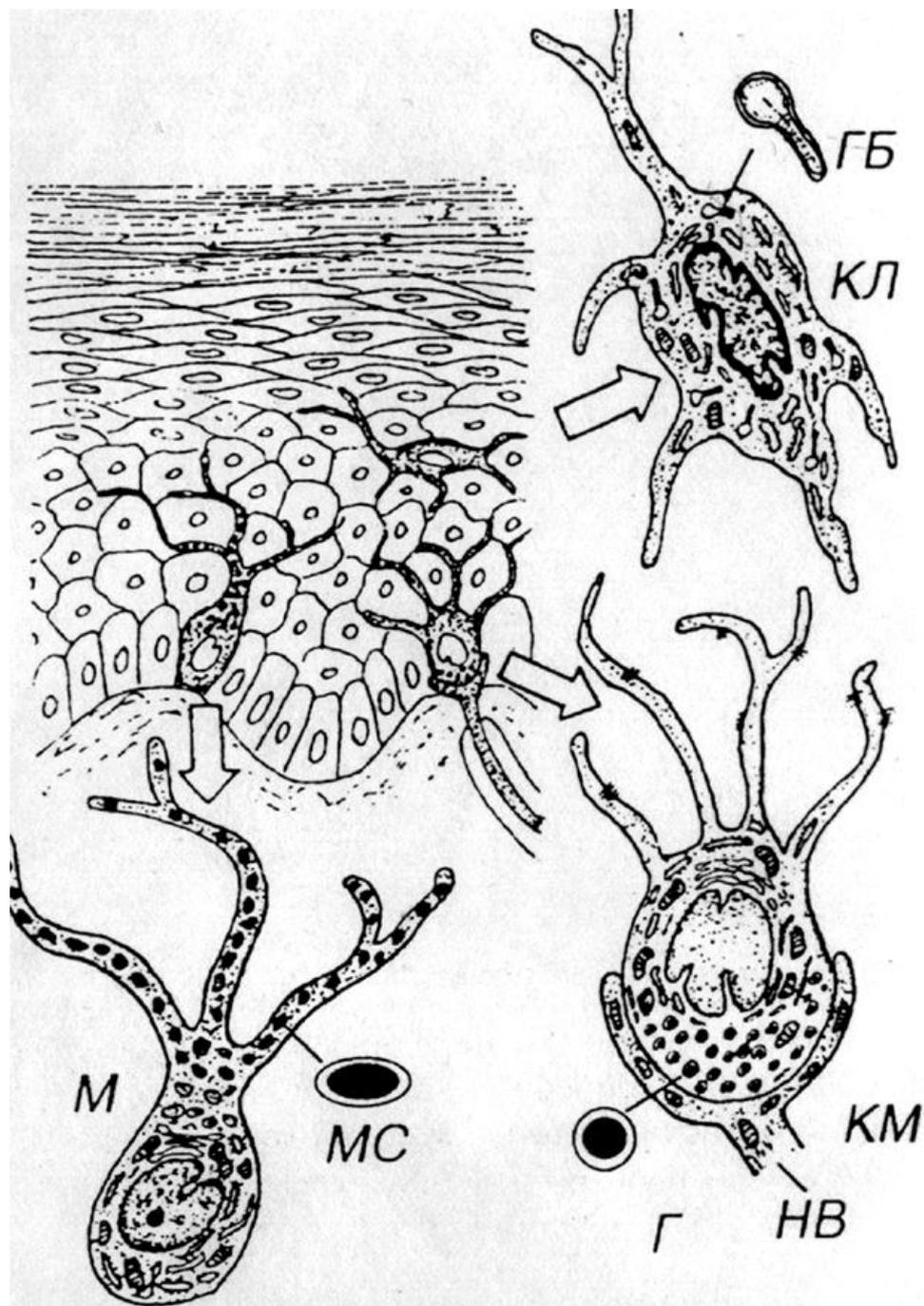

Клетки эпидермиса



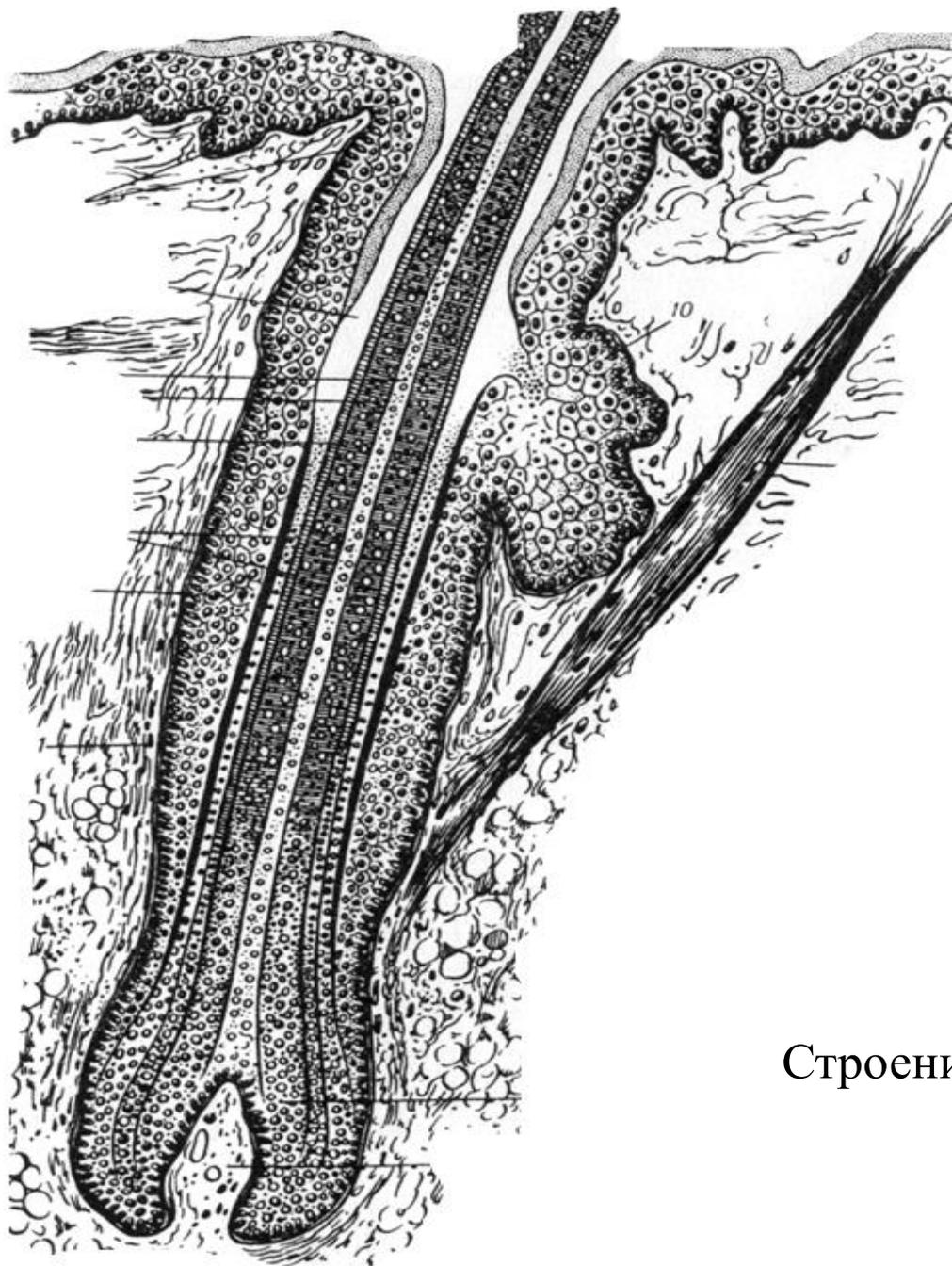

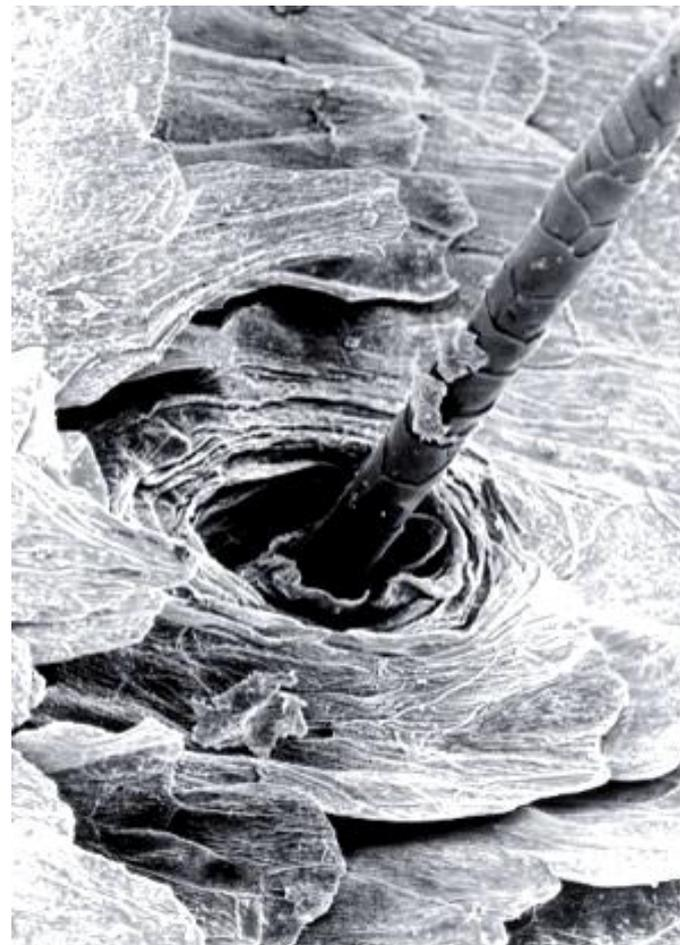

Строение длинного волоса



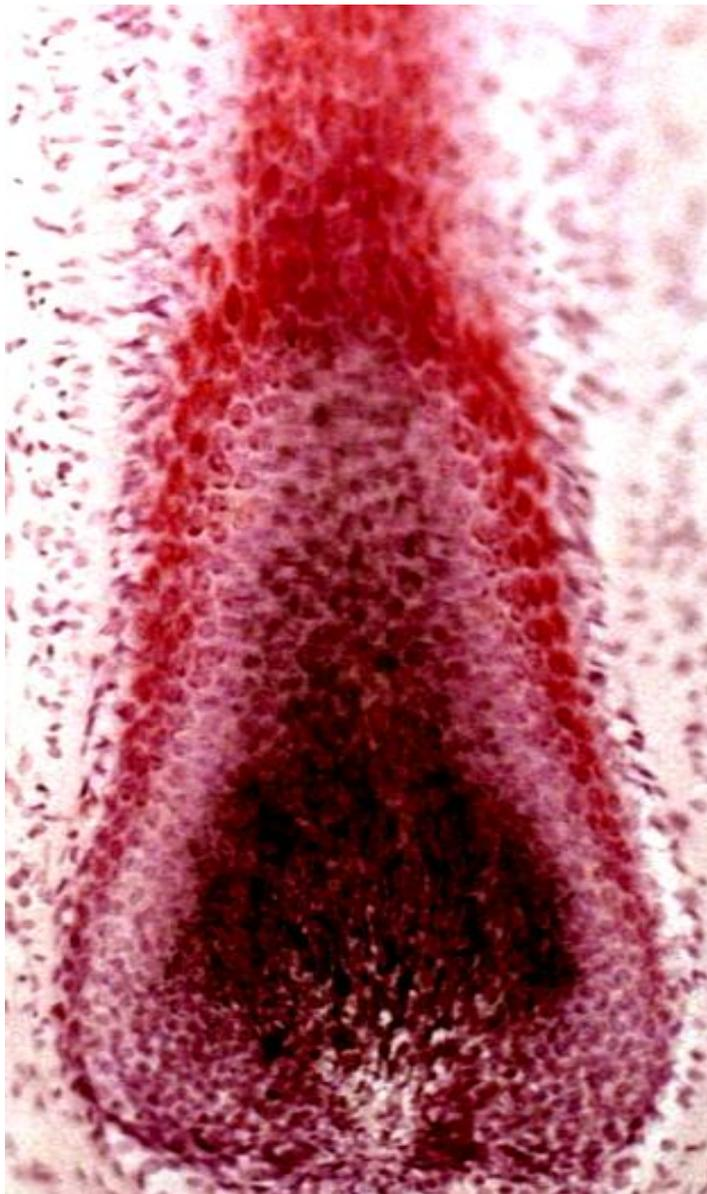

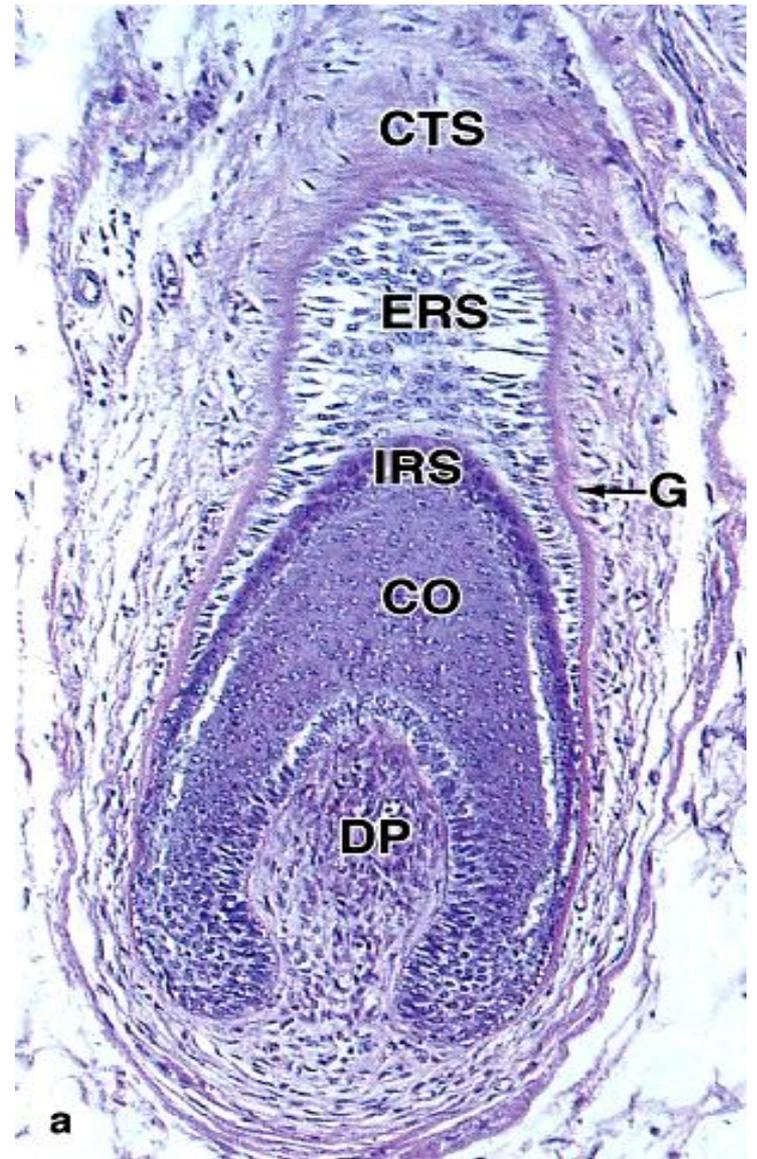

Корень волоса

Корковое
в-во волоса

Слой Генле

Кутикула
стержня

Кутикула вн.
коревого влаг.

Слой Гексли
вн. корн. влаг

Наружное
Волосяное
влагалище



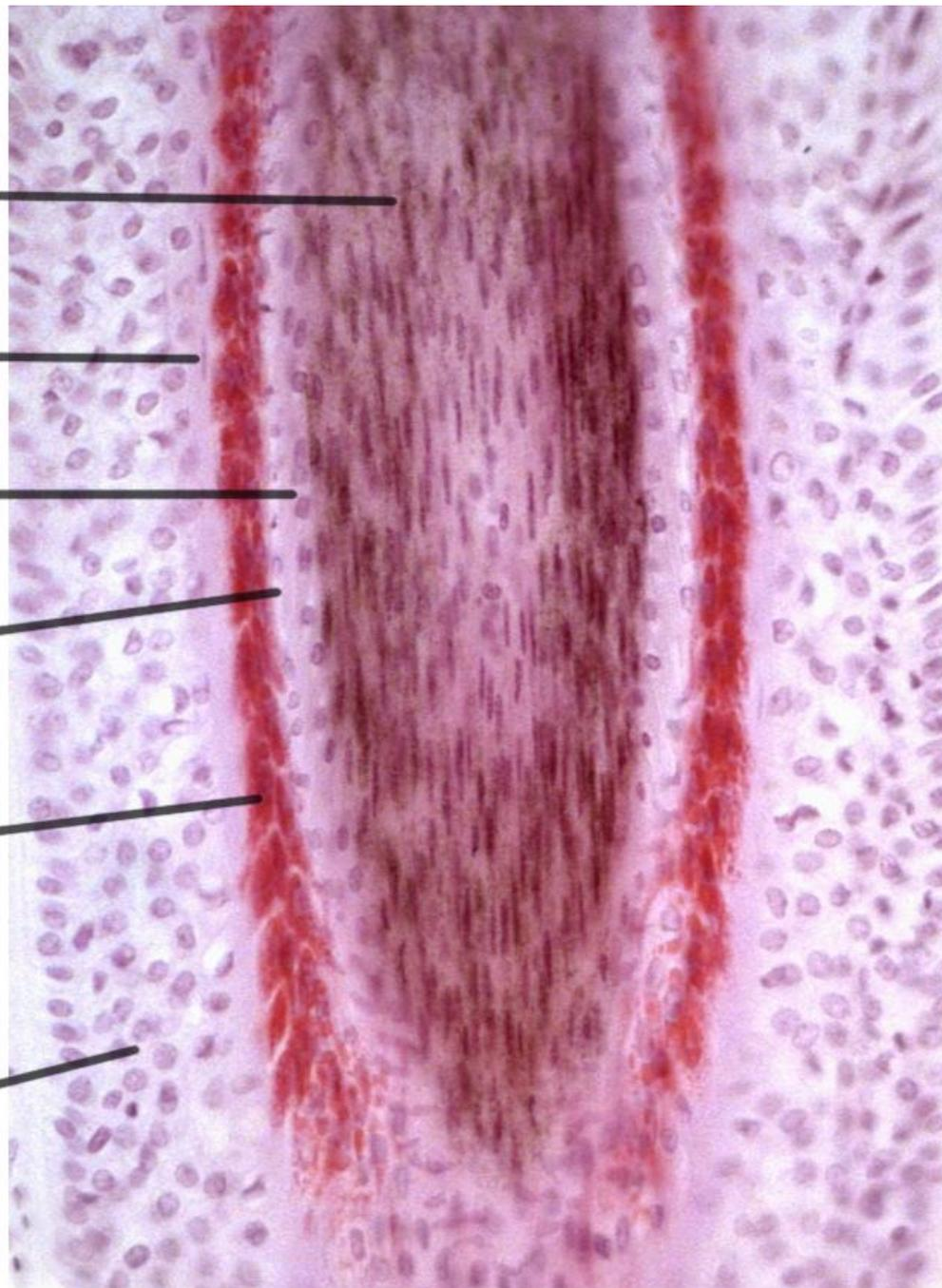

Слои корня волоса



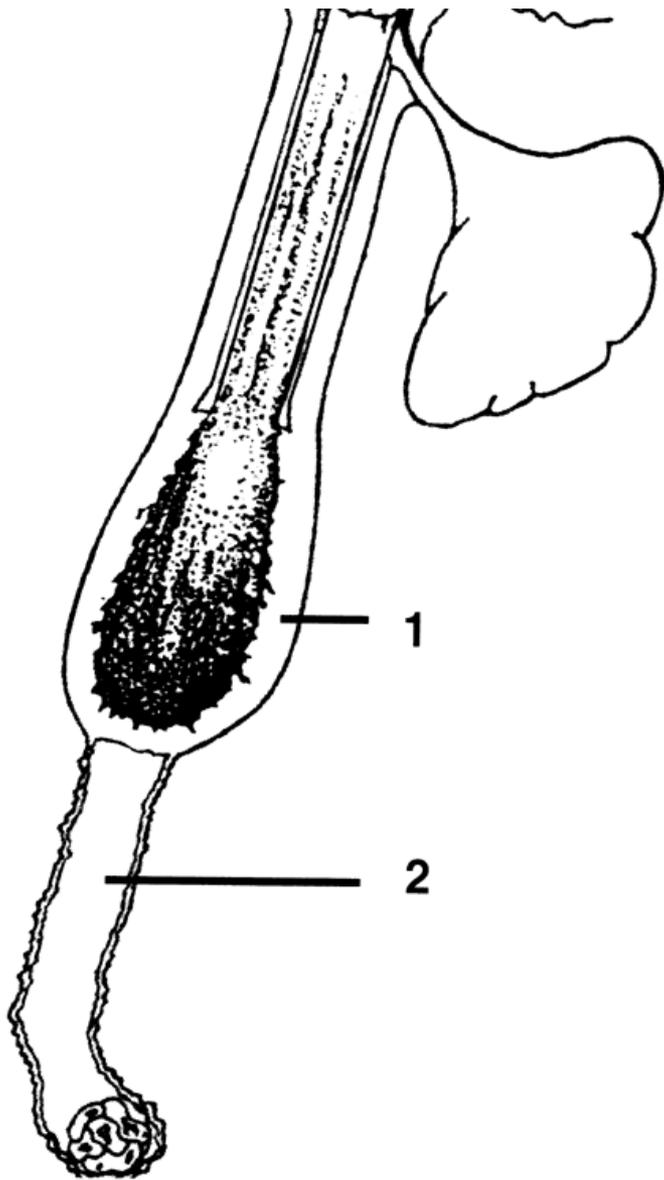

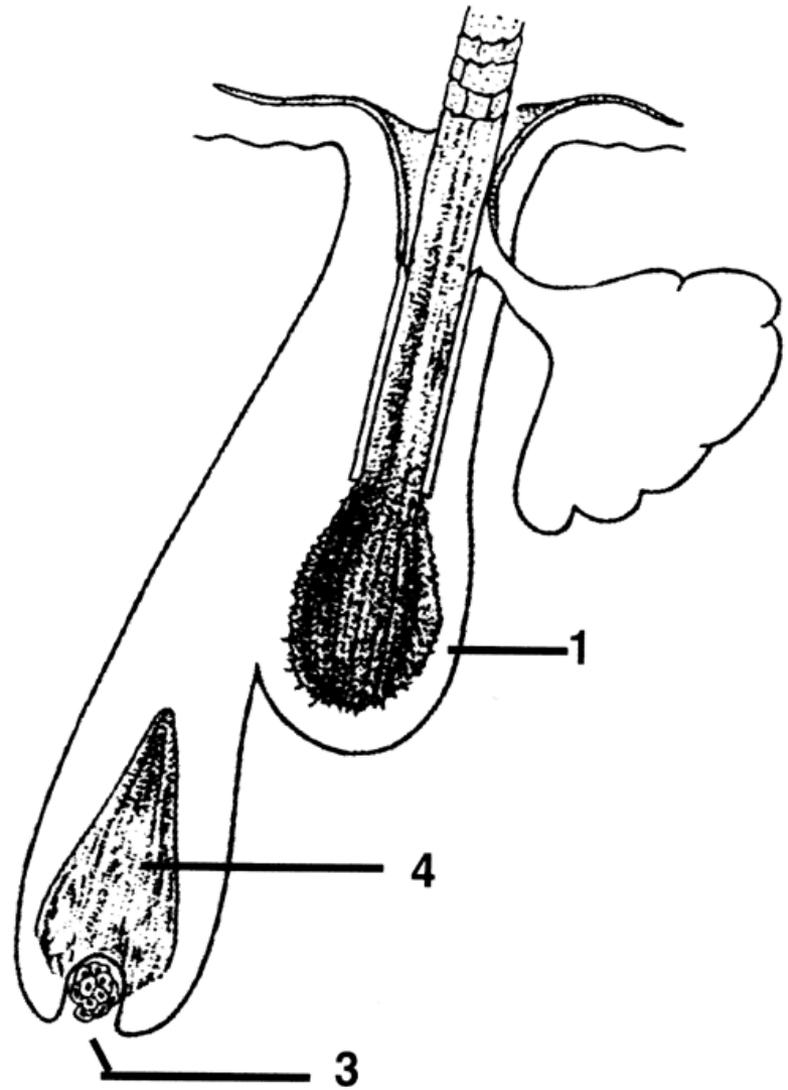

Смена волос



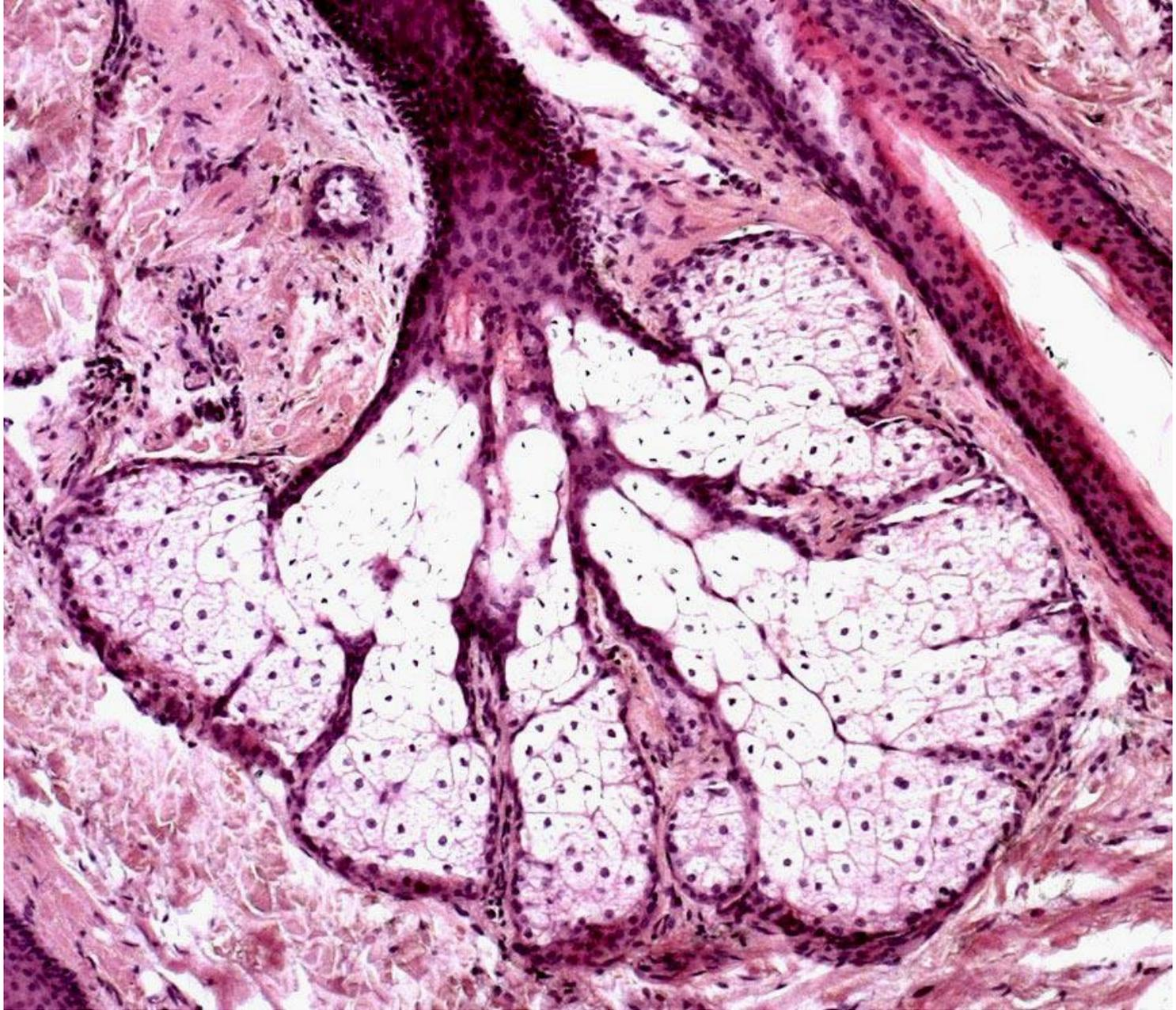

Сальная железа вблизи корня волоса



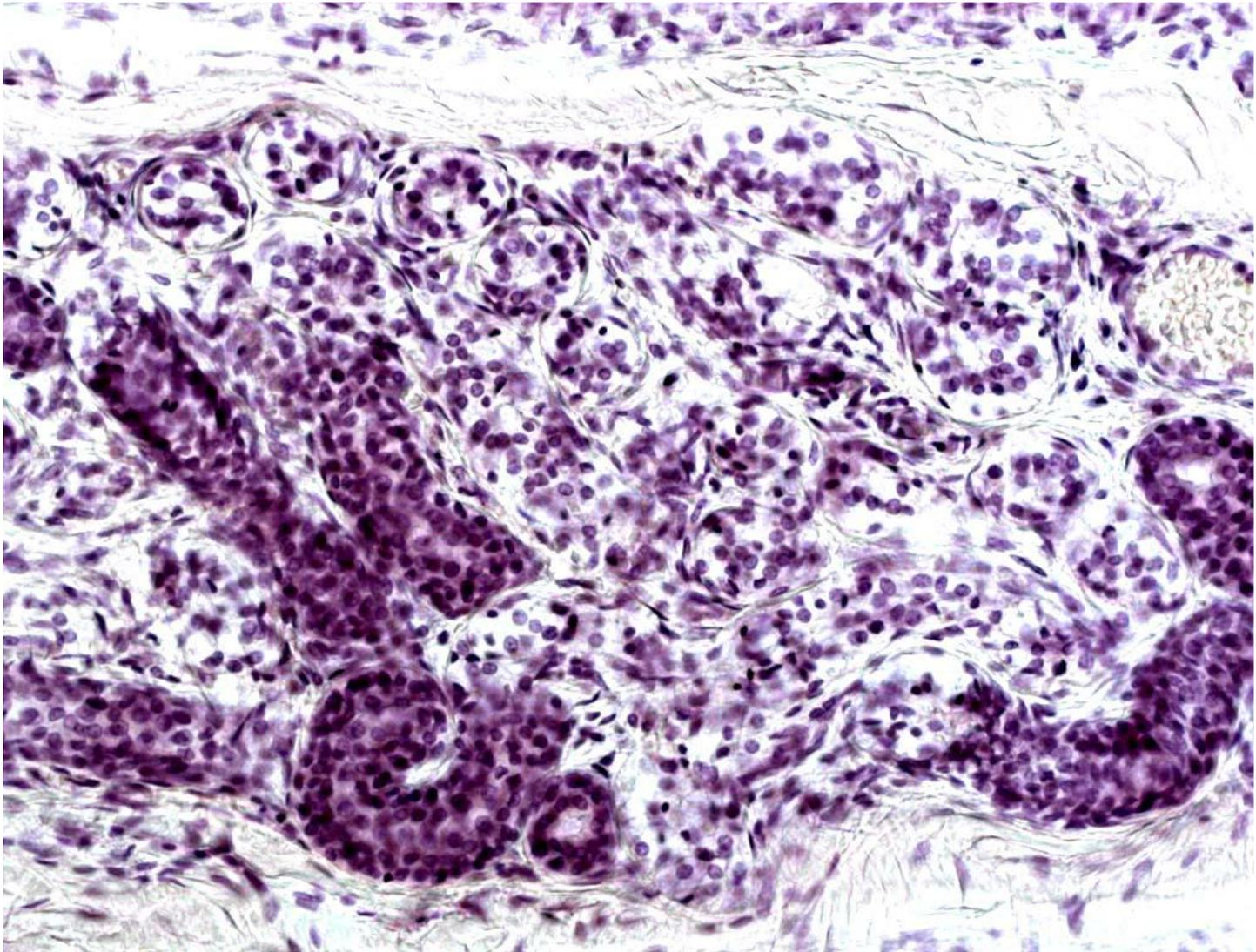

Потовая железа. Концевые отделы и выводные протоки



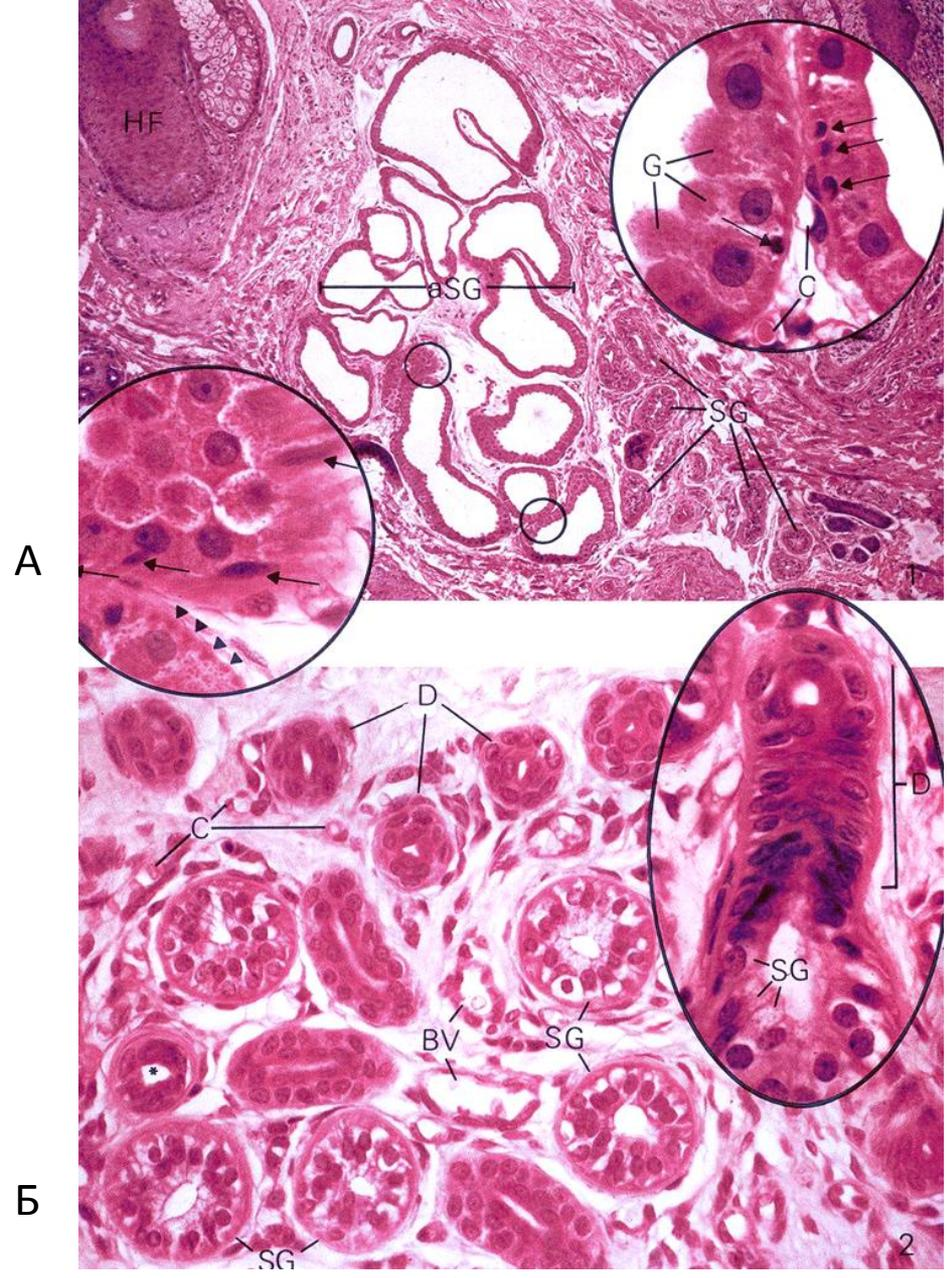

Апокринная (А) и мерокринная (Б)
 потовые железы



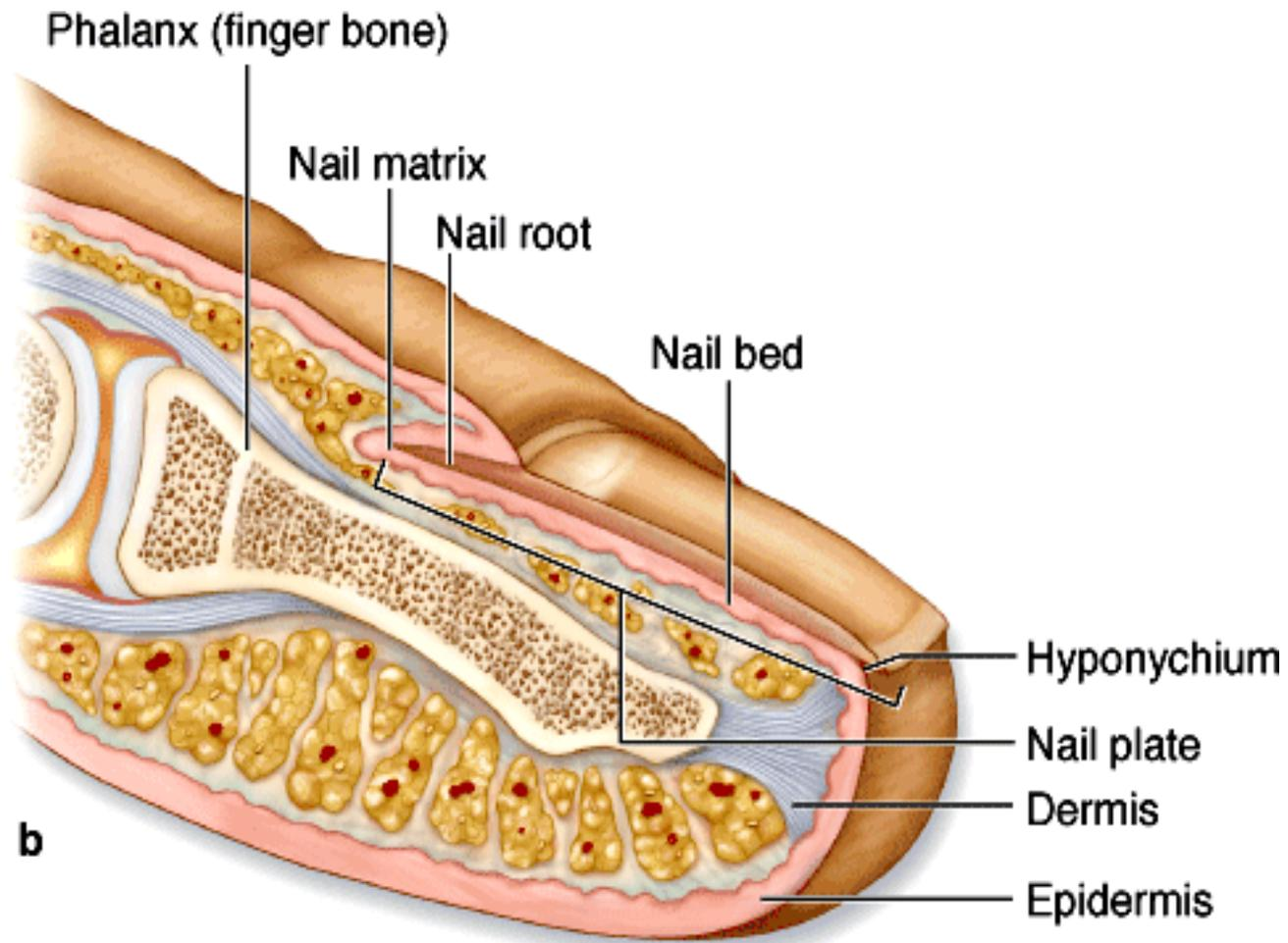

Концевая фаланга пальца. Строение ногтя